

Protocolo: **7663095713**  
Nome: **LUIZ EDUARDO MENDES DUQUE**  
Dt. Nasc: **21/06/1979**  
Solicitante: **ANA CECILIA RIBEIRO EDUARDO**

Data: **02/09/2023**  
Unidade: **TATUAPE**



\*00031QEQT00B13N\*

## ULTRASSONOGRAFIA DO ABDOME TOTAL

Fígado de dimensões preservadas, contornos regulares e bordas finas. Estruturas vasculares de aspecto preservado. A ecogenicidade hepática apresenta-se difusamente aumentada com ligeira atenuação do feixe acústico posterior. Não há evidências de alterações ecotexturais focais.

Estruturas do hilo hepático e leito vesicular sem alterações.

Vias biliares intra e extra-hepáticas de calibres preservados.

Pâncreas de forma, contornos, dimensões e ecotextura normais. Ducto pancreático de calibre preservado.

Baço de forma, contornos, dimensões e ecotextura normais.

Rins tópicos, de forma, contornos, dimensões e mobilidade normais. A espessura e a ecogenicidade do parênquima renal estão preservadas. Ausência de imagens compatíveis com cálculos. Ausência de hidronefrose. O rim direito mede 12,5 cm e o rim esquerdo 11,9 cm.

Cisto cortical de contornos regulares, conteúdo anecóico, sem septos e sem calcificações, medindo aproximadamente 3,6 cm em terço médio do rim esquerdo.

Aorta e veia cava inferior de calibres e contornos normais.

Não foram observadas linfonodomegalias nos locais acessíveis no presente estudo.

Ausência de líquido livre intracavitário.

Bexiga de forma, contornos e conteúdo normais.

### IMPRESSÃO DIAGNÓSTICA

Fígado com ecogenicidade difusamente aumentada, com aspecto que sugere como primeira possibilidade diagnóstica infiltração gordurosa (esteatose) leve.

Cisto renal à esquerda.

Laudado por:  
**DR. CAIO DOUN DE OLIVEIRA SAMPAIO SILVA**  
CRM:163948

---

Este laudo foi assinado eletronicamente.

**Atenção:**

O valor preditivo de qualquer exame depende de análise conjunta do seu resultado e dados clínico-epidemiológicos do(a) paciente

Nome: LUIZ EDUARDO MENDES DUQUE  
Exame: USG ABDOMEN TOTAL

Protocolo: 7663095713  
Unidade: TATUAPÉ  
Data: 02.09.2023



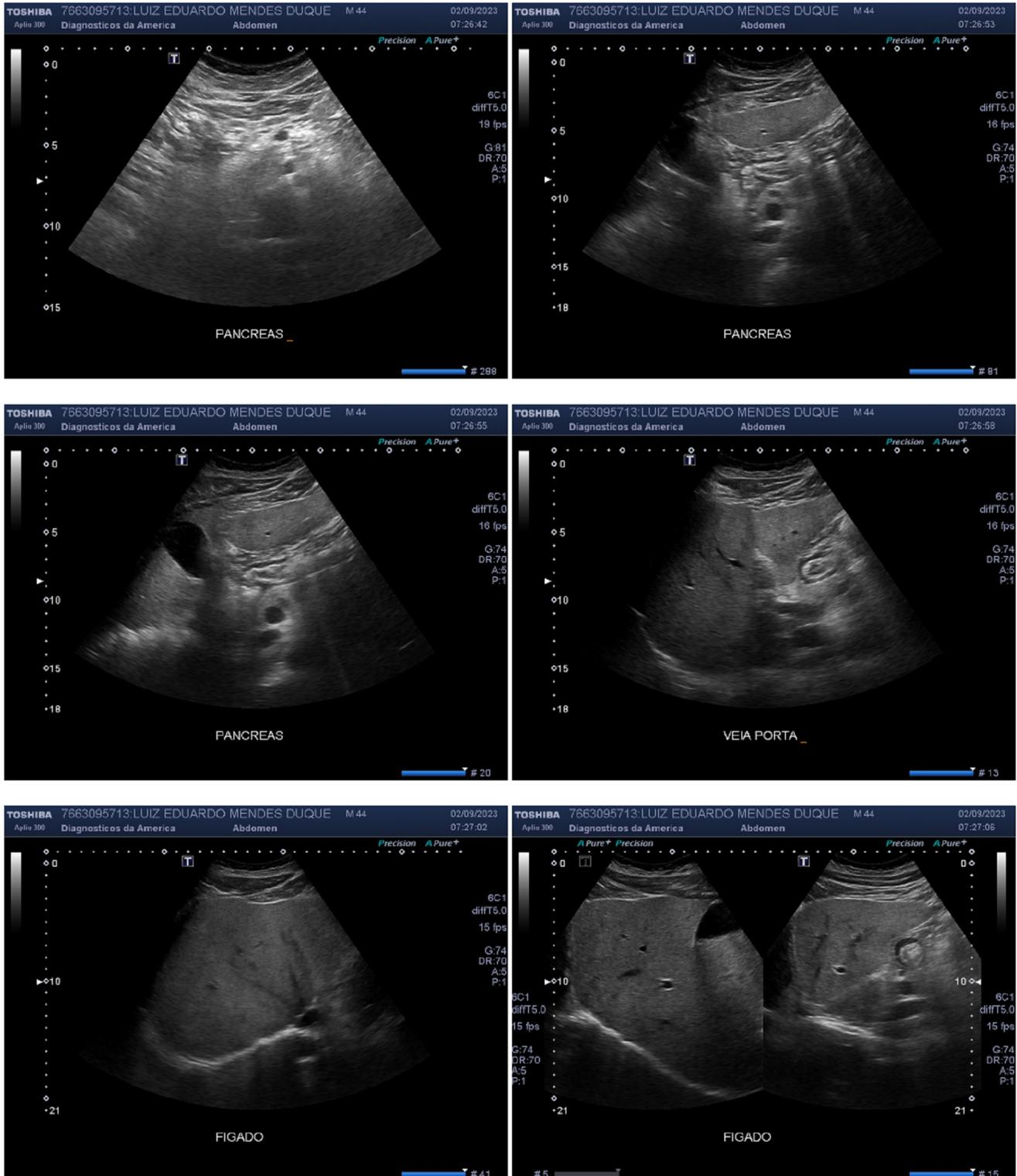

Nome: LUIZ EDUARDO MENDES DUQUE  
Exame: USG ABDOMEN TOTAL

Protocolo: 7663095713  
Unidade: TATUAPÉ  
Data: 02.09.2023



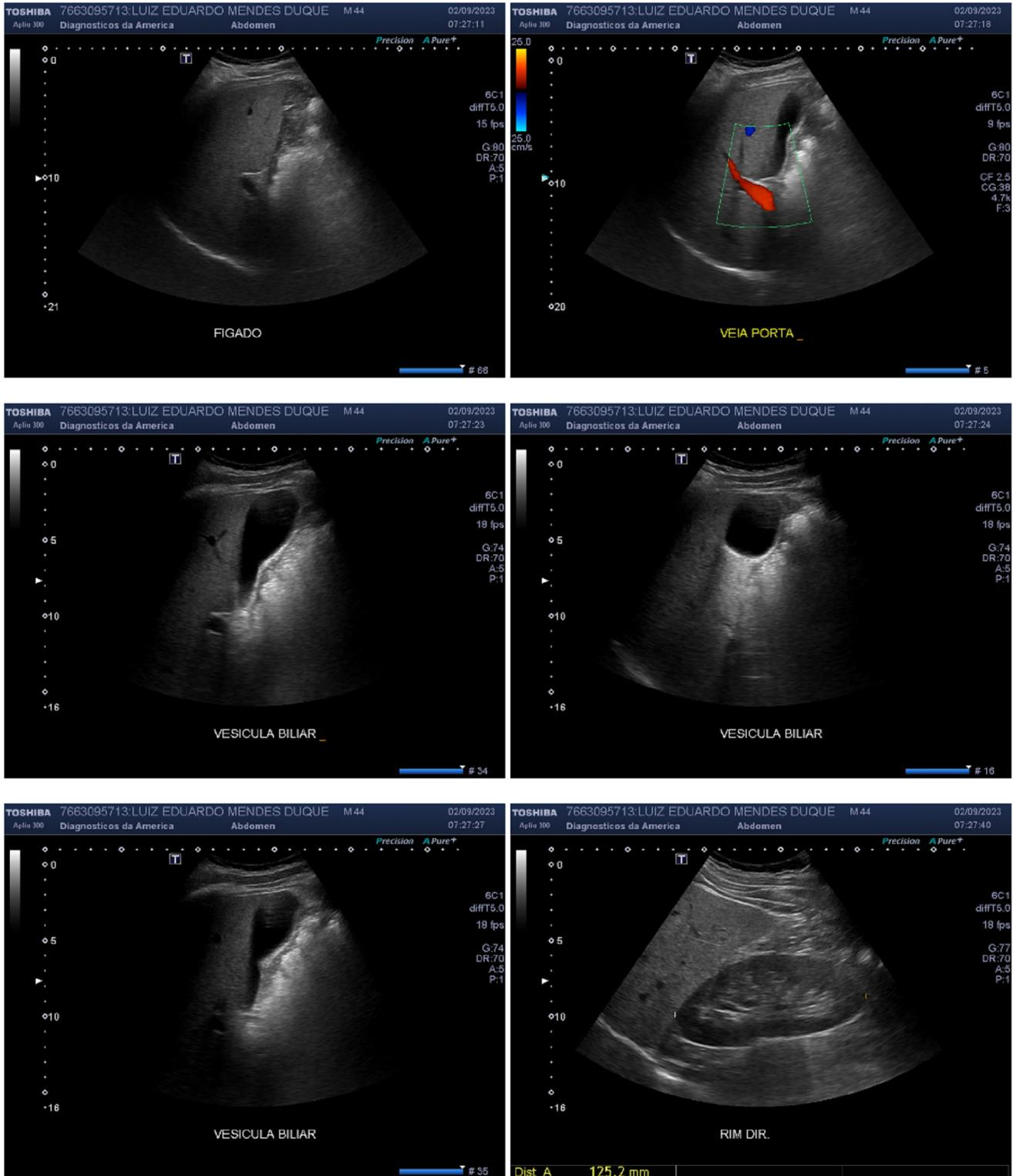

Nome: LUIZ EDUARDO MENDES DUQUE  
Exame: USG ABDOMEN TOTAL

Protocolo: 7663095713  
Unidade: TATUAPÉ  
Data: 02.09.2023



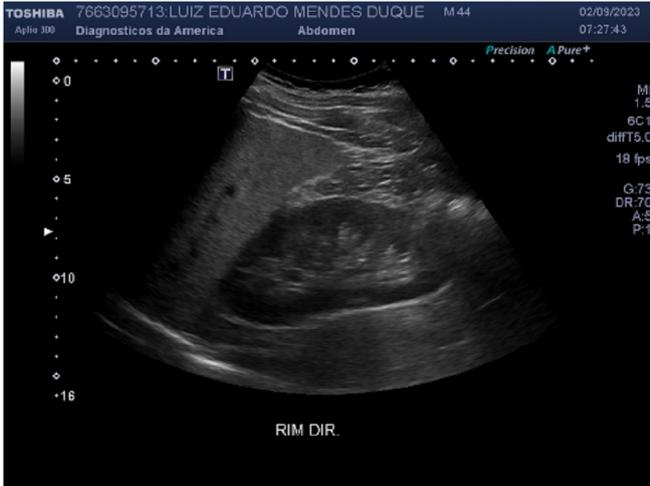

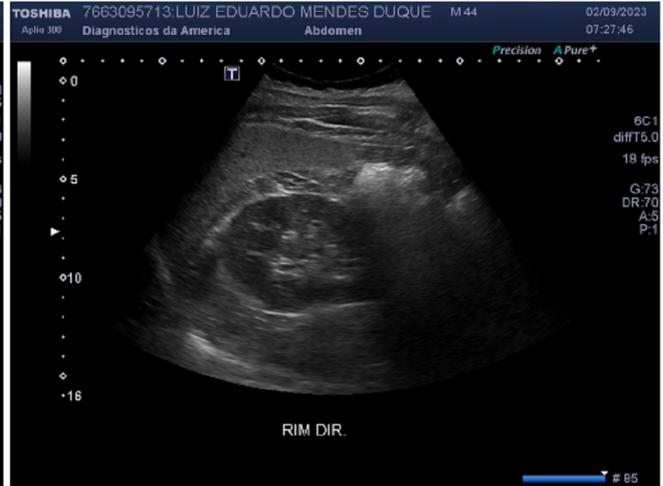

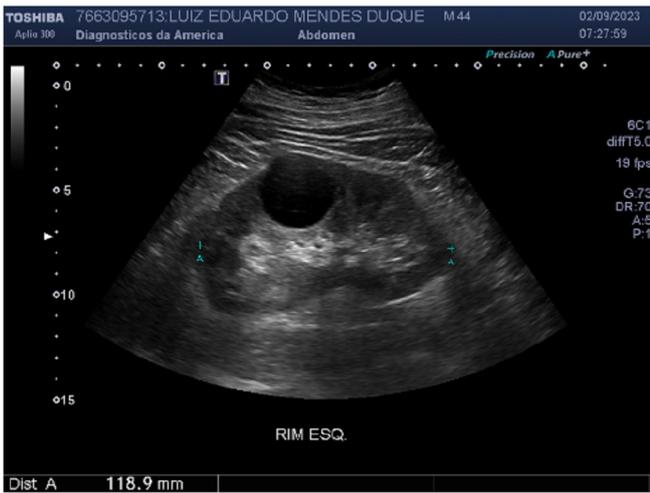

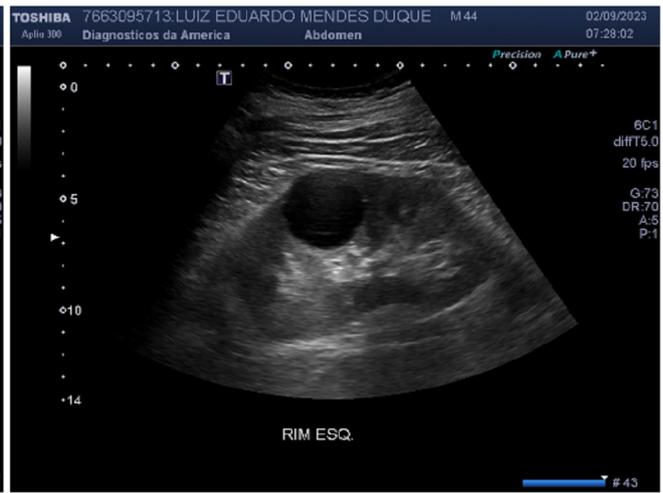

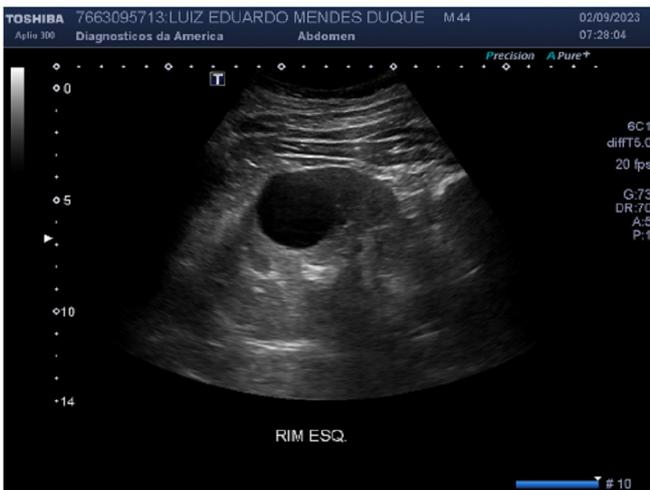

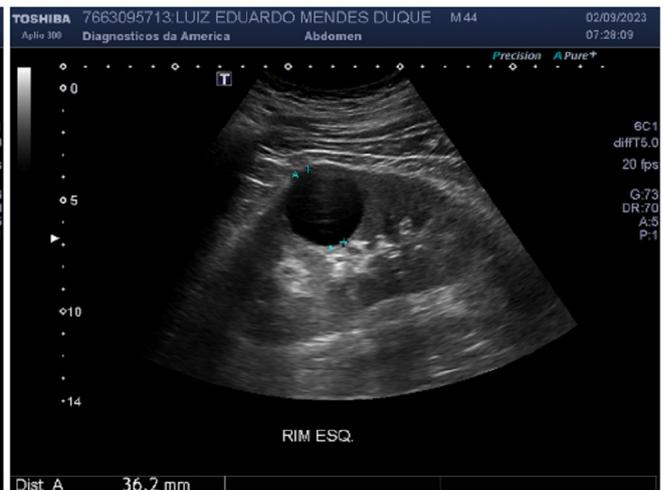

Nome: LUIZ EDUARDO MENDES DUQUE  
Exame: USG ABDOMEN TOTAL

Protocolo: 7663095713  
Unidade: TATUAPÉ  
Data: 02.09.2023



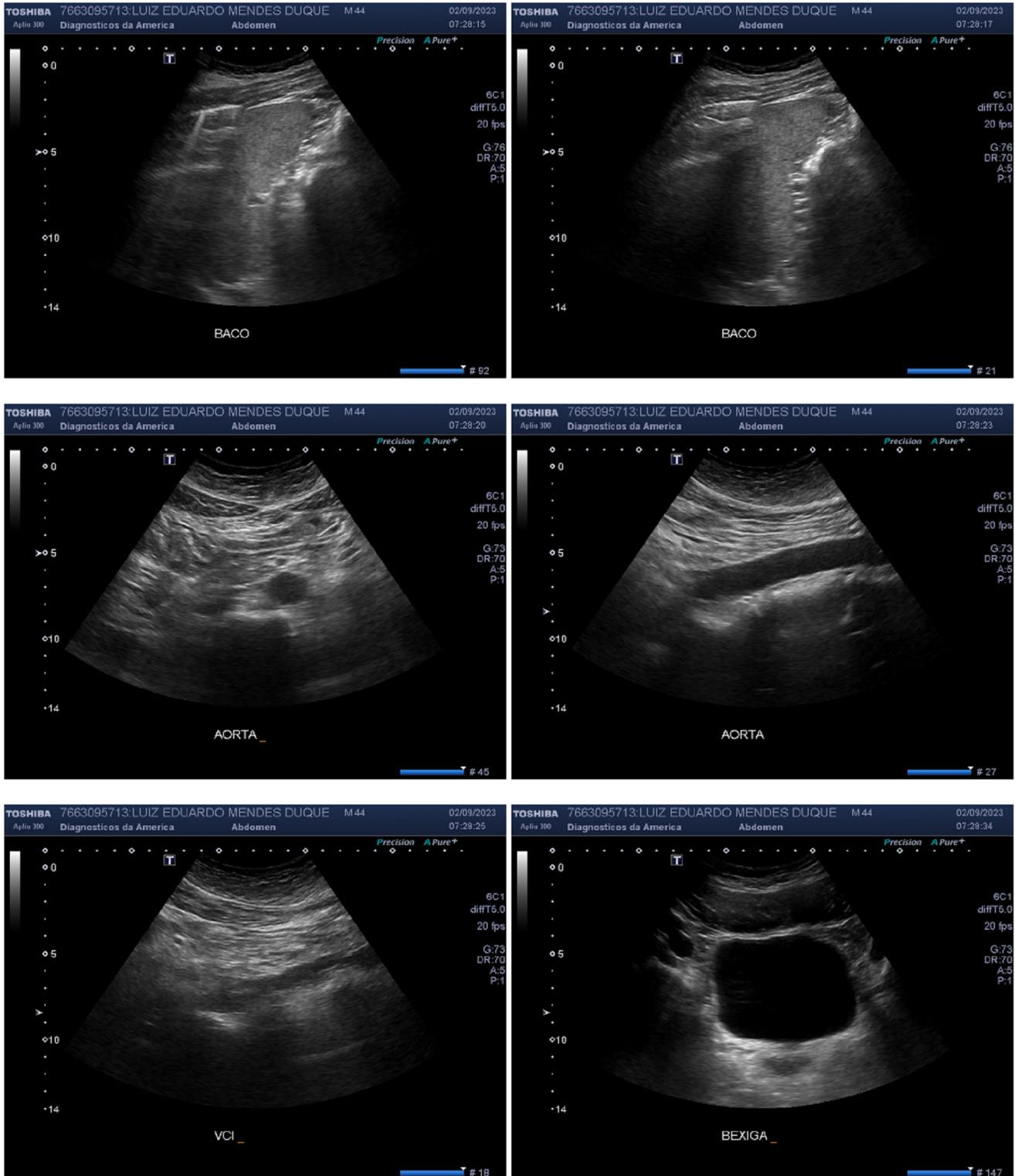

Nome: LUIZ EDUARDO MENDES DUQUE  
Exame: USG ABDOMEN TOTAL

Protocolo: 7663095713  
Unidade: TATUAPÉ  
Data: 02.09.2023

